



Guía Taller 8

Cavidad Bucal y Anatomía Dentaria

ESCUELA DE SALUD Y BIENESTAR



Guía Taller 8

Cavidad Bucal y Anatomía Dentaria

Sigla	Asignatura	Experiencia de Aprendizaje
ACS1101	ANATOMO FISIOPATOLOGÍA ESTOMATOGNÁTICA	EA3
Tiempo	Modalidad de Trabajo	Indicadores de Logro
3 horas pedagógicas (120 minutos cronológicos)	Presencial	IL3.1 – IL3.2

Introducción

La cavidad bucal y los dientes constituyen el eje central del sistema estomatognático y representan el principal campo de acción del equipo odontológico. Su correcto conocimiento anatómico es fundamental para comprender las funciones de masticación, deglución, fonación y estética, así como para identificar alteraciones y patologías frecuentes en la práctica clínica.

En esta guía de taller se abordarán las estructuras anatómicas de la cavidad bucal, sus subdivisiones, tipos de mucosa y glándulas salivales, junto con la anatomía externa e interna de los dientes, su clasificación, caras, accidentes anatómicos y nomenclatura dentaria. Estos contenidos permitirán a los estudiantes reconocer de manera precisa las estructuras normales y relacionarlas con procedimientos clínicos habituales.

El desarrollo de actividades prácticas busca fortalecer la observación anatómica, el uso correcto de la terminología odontológica y la aplicación del conocimiento teórico a situaciones reales del entorno clínico. De este modo, el estudiante podrá adquirir una base sólida para apoyar al cirujano dentista, participar en el examen clínico y colaborar en la planificación de tratamientos odontológicos de manera segura y eficiente.



Conceptos Básicos

Estomatognático: El término estomatognático proviene del griego:

“stóma / stómatos” (στόμα) → boca

“gnathós” (γνάθος) → mandíbula

Sus límites están establecidos desde:

- ⊙ Limite superior: Reborde infraorbitario.
- ⊙ Limite inferior: Hueso Hioides.
- ⊙ Límite anterior: Labios.
- ⊙ Limite posterior: Apófisis mastoides.

La cavidad oral está formada por diversas estructuras que trabajan de manera coordinada:

- Labios
- Mejillas
- Paladar duro y blando
- Lengua
- Piso de boca
- Dientes y encías
- Glándulas salivales mayores y menores
- Arcos dentoalveolares
- Istmo de las fauces (límite posterior hacia la orofaringe).

Sistemas relacionados:

- a) Sistema Digestivo: podemos encontrar la boca, faringe y parte del esófago.
- b) Sistema Respiratorio: representado por las fosas nasales, faringe, laringe y parte de la tráquea.
- c) Sistema de la Fonación: por el aire que pasa por las cuerdas vocales.
- d) Expresión Estético-facial: representado por los músculos faciales o de la mímica ubicados en la región de la cara.

Sentidos relacionados:



- a) Gusto: se ubica en la cavidad bucal, específicamente en la lengua.
- b) Tacto: esta es una región exquisita en receptores táctiles, en especial, la región de la cara.
- c) Equilibrio y orientación: relacionado con la cercanía de estructuras del oído interno.

Funciones:**Primarias:**

- Masticación: corte, trituración y preparación del alimento.
- Salivación.
- Deglución: transporte del bolo alimenticio.
- Fonación: producción de sonidos y palabras.

Secundarias:

- Respiración: paso del aire por la cavidad oral/nasal.
- Expresión facial: movimientos musculares del rostro.
- Sensibilidad y percepción: tacto, presión, dolor, temperatura, gusto.

Componentes anatómicos**1. Óseos**

- Maxilar
- Mandíbula
- Huesos hioides y estructuras de cráneo y cara relacionadas

2. Articulares

- Articulación temporomandibular (ATM)

3. Musculares

- Músculos masticadores
- Músculos de la expresión facial
- Músculos suprahioides e infrahioides

4. Dentarios

- Dientes y sus tejidos de soporte (periodonto)

5. Glandulares



- Glándulas salivales mayores y menores

6. Mucosas y cavidad oral

- Paladar duro y blando
- Lengua
- Carrillos
- Suelo de boca

7. Vasos y nervios

- Irrigación (principalmente ramas de la carótida externa)
- Inervación (trigémino, facial, glossofaríngeo, hipogloso, vago)



Sistema Muscular: músculos de la masticación y de la expresión facial, además de los músculos de cuello. También se incluyen las articulaciones que mueven la mandíbula, denominadas Articulaciones Temporomandibulares (ATM).

- Músculos de la masticación: Temporal, Masétero, Pterigoideo Externo y Pterigoideo Interno
- Músculos del cuello: suprahióideos, infrahióideos, esternocleidomastoideo, trapecio, etc.
- Músculos de la cara: orbicular de los ojos, buccinador, orbicular de los labios, risorio, cigomáticos, mentoniano, etc.

Sistema Nervioso: Dentro de estas encontramos los nervios trigémino y facial, corresponden a V y VII pares craneanos que inervan gran parte de las estructuras del sistema estomatognático.

Sistema Circulatorio: las arterias carótida común o primitiva, y las ramas resultantes de su bifurcación (carótida externa e interna), así como sus colaterales.



- Sistema estomatognático:



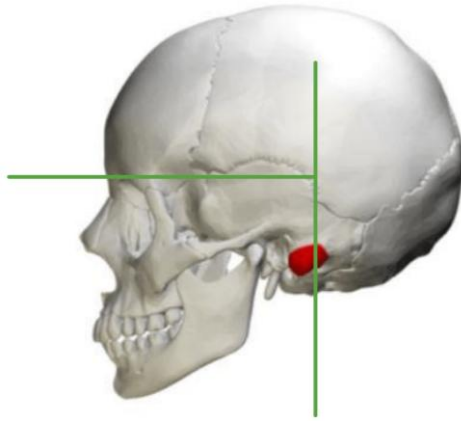

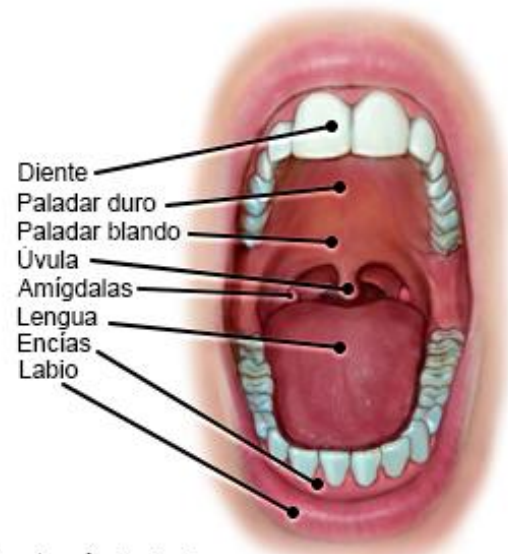

Anatomía de la boca



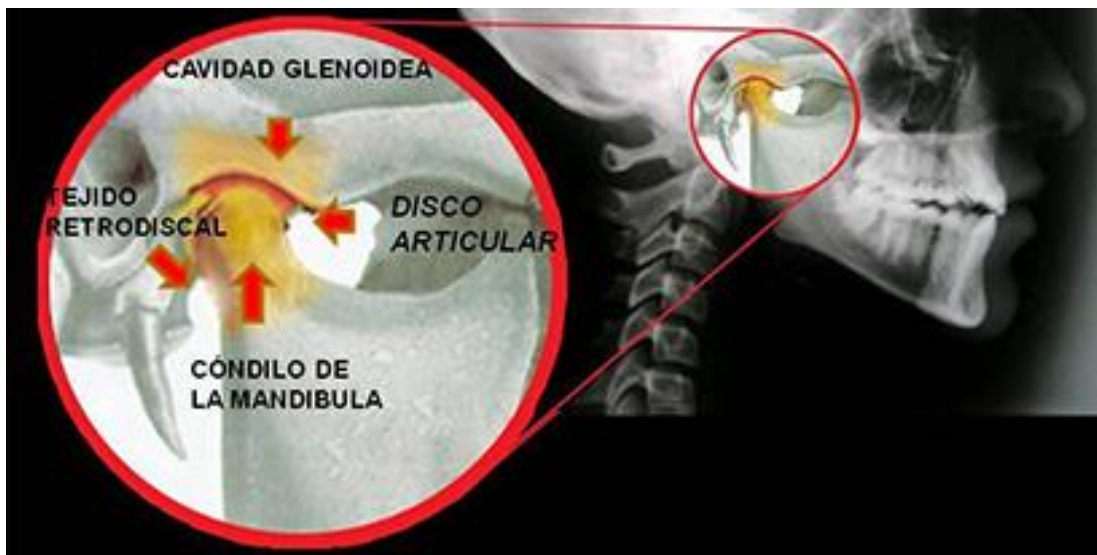

ESTRUCTURAS INTERNAS DE LOS DIENTES:

1. **Corona:** Es la porción visible del diente, en la cavidad bucal.
2. **Cuello (región cervical):** Es la zona de transición entre la corona y la raíz.
3. **Raíz:** Es la porción del diente que se encuentra dentro del hueso alveolar.

ESTRUCTURAS INTERNAS DE LOS DIENTES:

1. **Esmalte:** es la parte externa de la corona del diente.
2. **Dentina:** Se encuentra en la corona y en la raíz del diente.
3. **Pulpa dental:** Es el tejido blando ubicado en el centro del diente.
 - Contiene vasos sanguíneos, nervios y tejido conectivo.
4. **Cemento:** recubre la raíz del diente.
5. **Conducto radicular:** espacio dentro de la raíz que contiene la pulpa.





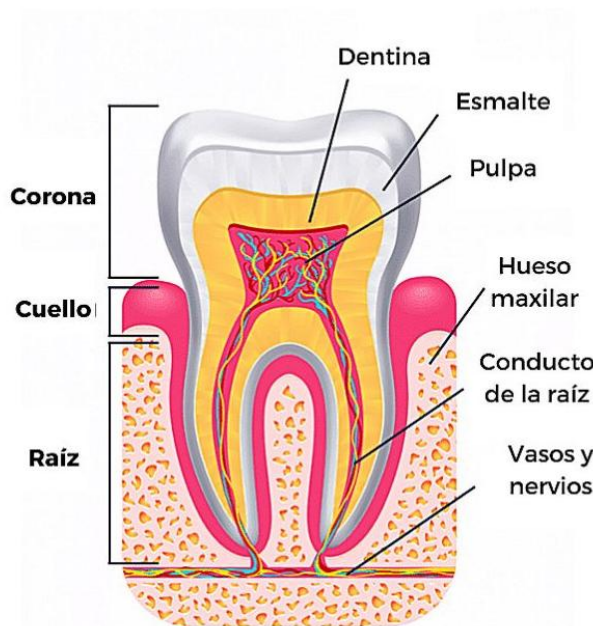

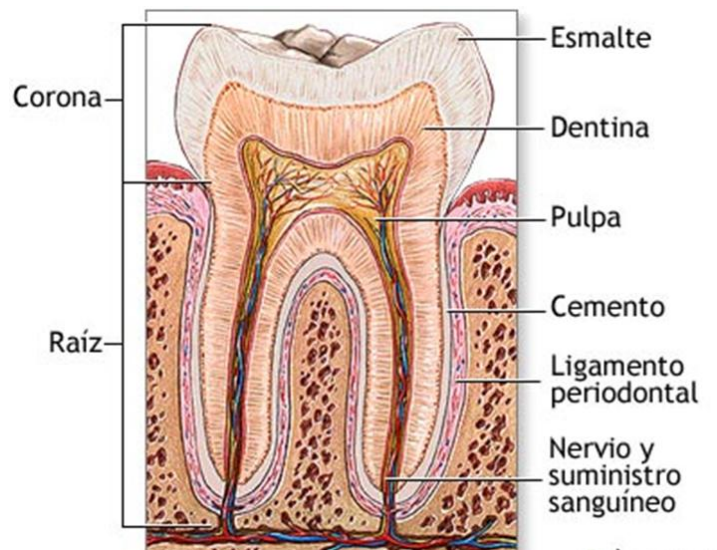

Incisivos: Los dientes anteriores con bordes afilados en forma de cincel (cuatro superiores y cuatro inferiores), son utilizados para cortar los alimentos.

Caninos: Dientes con forma puntiaguda (de cúspide) que se utilizan para desgarrar los alimentos.

Premolares: Estos dientes tienen dos cúspides puntiagudas en su superficie de masticación. La función de los premolares es apoyar en la molienda.

Molares: Se usan para moler y masticar la comida, estos dientes tienen varias cúspides en la superficie masticatoria para ayudarlo en el proceso de masticado.

Dentición Permanente



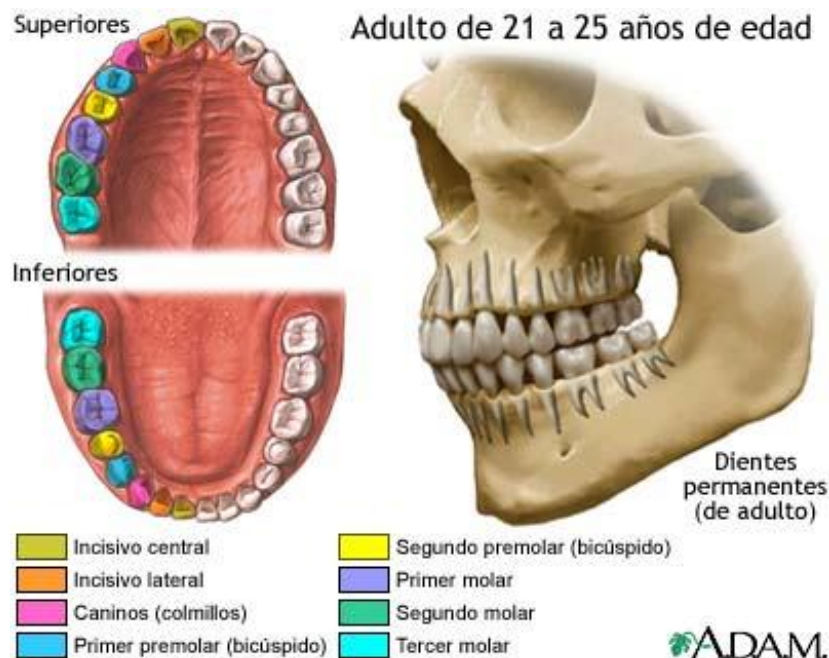

Dentición Temporal







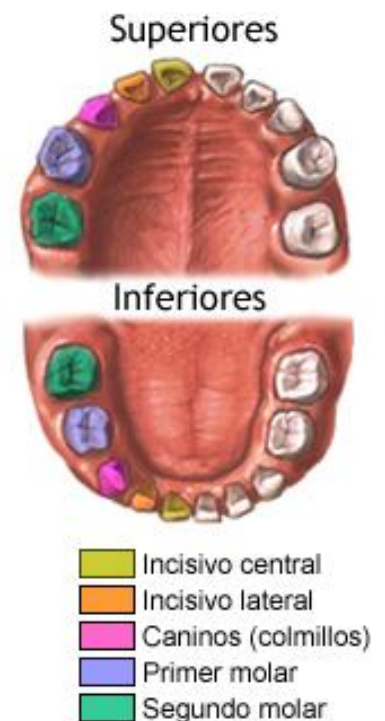



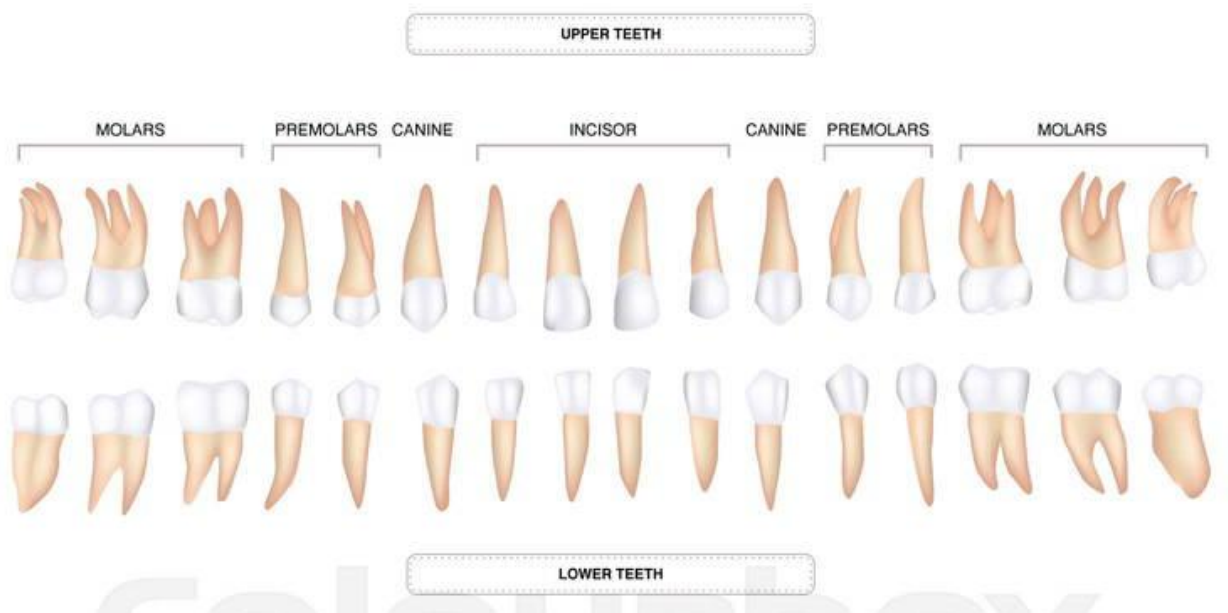



Taller Práctico

Instrucciones generales:

1. Antes de asistir al taller, lee la guía de preparación disponible en la plataforma, donde se revisan los conceptos generales de la cavidad bucal, la articulación temporomandibular (ATM) y la anatomía dentaria.
2. Durante la sesión, formarás parte de un grupo de tres integrantes, con quienes rotarás por diferentes escenarios de trabajo.
3. En cada estación deberás observar, manipular, identificar y rotular las estructuras anatómicas indicadas por el docente.
4. Toma notas y registra observaciones relevantes que faciliten el reconocimiento anatómico de la cavidad bucal y de las piezas dentarias.
5. Escucha atentamente las indicaciones del docente y participa activamente en las actividades de cada estación.

Estaciones de trabajo:

- **Escenario 1: Componentes de la cavidad bucal y articulación temporomandibular (ATM).**

Objetivo: Identificar y rotular las principales estructuras de la cavidad bucal y la ATM.

- **Escenario 2: Componentes internos y externos de los dientes.**

Objetivo: Identificar y rotular las estructuras internas y externas del diente.

- **Escenario 3: Anatomía dentaria superior.**

Objetivo: Identificar y rotular las características anatómicas de los dientes superiores.

- **Escenario 4: Anatomía dentaria inferior.**

Objetivo: Identificar y rotular las características anatómicas de los dientes inferiores.

Cada grupo permanecerá un tiempo determinado en cada escenario y luego rotará hasta completar el recorrido por todas las estaciones.

Desarrollo de la actividad:

1. El docente iniciará la sesión con un recordatorio de las estructuras que conforman la cavidad bucal, la ATM y la anatomía dentaria.
2. Posteriormente, se entregarán las instrucciones para el desarrollo del trabajo en estaciones.
3. Los grupos rotarán por los distintos escenarios, manipulando los macromodelos, identificando y rotulando las estructuras correspondientes.
4. Al finalizar el recorrido, se revisará cada estación para verificar las estructuras identificadas y resolver dudas.
5. Comenta con tu grupo qué estructuras fueron más fáciles o complejas de reconocer.
6. Relaciona lo aprendido con la función de las estructuras de la cavidad bucal y los dientes en la masticación y la salud oral.
7. Registra las observaciones en tu cuaderno o portafolio para utilizarlas en futuras evaluaciones prácticas.



Recursos necesarios:

- Macromodelos de cavidad bucal con dentición permanente y temporal.
- Modelos de cráneo completo.
- Macromodelo de diente con corte sagital.
- Dientes superiores e inferiores sueltos (incisivos, caninos, premolares y molares).
- Lápices o plumones.
- Pizarra / hojas de oficio.
- Tela masking tape.
- Tijeras.